

15.th SLOVENSKI OFTALMOLOŠKI KONGRES Z MEDNARODNO UDELEŽBO

SLOVENIAN CONGRESS OF OPHTHALMOLOGY
WITH INTERNATIONAL PARTICIPATION

Center Brdo, Kranj, 15. – 17. 5. 2025

PROGRAM PROGRAMME



Združenje
oftalmologov
Slovenije

Očesna klinika,
Univerzitetni klinični center Ljubljana

**15. SLOVENSKI OFTALMOLOŠKI KONGRES
Z MEDNARODNO UDELEŽBO**

15. – 17. 5. 2025

**15TH SLOVENIAN CONGRESS OF OPHTHALMOLOGY
WITH INTERNATIONAL PARTICIPATION
MAY 15th – 17th, 2025**

KRAJ KONGRESA

CONGRESS VENUE

Dvorana Grandis, Posestvo Brdo
Grandis Hall, Brdo Estate
Brdo pri Kranju, Predoslje 39, 4000 Kranj

PRIREDELJA

ORGANISERS

Združenje oftalmologov Slovenije
in Očesna klinika,
Univerzitetni klinični center Ljubljana
Slovenian Society of Ophthalmology
and the Department of Ophthalmology,
University Medical Centre Ljubljana

ZNANSTVENI ODBOR

SCIENTIFIC COMMITTEE

Manca Tekavčič Pompe
Špela Štunf Pukl

ORGANIZACIJSKI ODBOR

ORGANISING COMMITTEE

Manca Tekavčič Pompe, president
Mojca Globočnik Petrovič
Barbara Cvenkel
Rok Grčar
Helena Haskaj
Polona Jaki Mekjavič
Špela Štunf Pukl
Levin Vrhovec

PROGRAMSKI ODBOR

PROGRAMME PLANNING COMMITTEE

Huban Atilla
Lyndon da Cruz
Barbara Cvenkel
Neža Čokl Jenko
Silvija Delfin
Brigita Drnovšek Olup
Ana Fakin
Mojca Globočnik Petrovič
Ana Gornik
Ivana Gardaševič Topčič
Tomaž Gračner

Rok Grčar
Helena Haskaj
Gregor Hawlina
Marko Hawlina
Renata Iveković
Polona Jaki Mekjavič
Martina Jarc Vidmar
Nevena Kaše
Pia Klobučar
Alenka Lavrič Groznik
Špela Markelj
Miha Marzidovšek
Frances Meier-Gibbons
Sorcha Ní Dhubhghaill
Vladimir Pfeifer
Saša Počkar
Ingrid Rahne Kurent
Petra Schollmayer
Špela Štunf Pukl
Marko Šulak
Manca Tekavčič Pompe
Mojca Urbančič
Nataša Vidović Valentinčič
Levin Vrhovec

VABLJENI PREDAVATELJI

INVITED SPEAKERS

Huban Atilla
Lyndon da Cruz
Brigita Drnovšek-Olup
Renata Iveković
Frances Meier-Gibbons
Sorcha Ní Dhubhghaill

PROGRAMSKI ODBOR

MLADIH OFTALMOLOGOV

YOUNG OPHTHALMOLOGISTS

PROGRAMME PLANNING COMMITTEE

Ana Uršula Gavrič
Kristina Jevnikar Hartung
Martin Možina

KONGRESNI SEKRETARIAT

CONGRESS SECRETARIAT

Nina Bernard
ANTANA PCO,
kongresna agencija, d.o.o.

Foto / Photo: Brdo pri Kranju
Oblikovanje / Design: Neža Tomori Kontrec

PROGRAM

PROGRAMME

Četrtek, 15. 5. 2025

Thursday, 15th May 2025

11:00 — 12:00	REGISTRACIJA IN UVODNI POZDRAV <i>REGISTRATION AND INTRODUCTORY WORDS</i>
12:00 — 13:15	Nataša Kejžar (Na povabilo družbe ROCHE / Invited by ROCHE) Delavnica biostatistike <i>Biostatistics workshop</i>
13:15 — 13:45	ODMOR ZA KAVO <i>COFFEE BREAK</i>
13:45 — 14:25	STRABIZEM IN OSTALO <i>STRABISMUS AND MISC</i> Nevena Kaše, Silvija Delfin, Ingrid Rahne Kurent
13:45 — 13:52	Nevena Kaše Obravnava bolnikov na Oddelku za ortoptiko in strabizem, edukativna dejavnost, smernice in novosti <i>Treatment of patients at the Department of Orthoptics and Strabismus, educational activities, guidelines, and innovations</i>
13:52 — 13:55	Silvija Delfin, Petra Kokot Predstavitev primera: dekompenzacija intermitentne eksotropije ali intrakranialni tumor? <i>Case report: decompensation of intermittent exotropia or intracranial tumor?</i>
13:55 — 14:02	Ingrid Rahne Kurent Prirojeni Brownov in Duanov sindrom – prepoznavanje in obravnava <i>Congenital Brown and Duane syndrome – recognition and treatment</i>
14:02 — 14:09	Nevena Kaše Transpozicija zgornjega in spodnjega rektusa v kombinaciji z intraoperativno aplikacijo botulinskega toksina pri paralitičnem strabizmu ima lahko močan in ugoden pooperativni učinek <i>The transposition of the superior and inferior recti muscles combined with the intraoperative application of botulinum toxin in paralytic strabismus can have a favorable postoperative effect.</i>
14:09 — 14:16	Alenka Lavrič Groznik, Darja Dobovšek Divjak, Matej Zupan, Vladimir Debelić Napotitve bolnikov na očesni ultrazvok <i>Referrals of patients for ocular ultrasound</i>

14:25 — 15:30	NEVROOFTALMOLOGIJA IN MREŽNIČNE DISTROFIJE NEURO-OPHTHALMOLOGY AND RETINAL DYSTROPHIES Marko Hawlina, Martina Jarc Vidmar, Ana Fakin
14:25 — 14:32	Marko Hawlina, Ana Fakin, Martina Jarc Vidmar, Lea Kovač Obravnava nevrooftalmološkega bolnika na sekundarni ravni: sistematičen pristop in napotitev na terciarno raven <i>Management of Neuro-Ophthalmological Patients at the Secondary Level: Guidelines and Referral Criteria</i>
14:32 — 14:39	Lea Kovač, Marko Hawlina Druze vidnega živca: sodobni pristopi k diagnostiki in spremljanju <i>Optic Disc Drusen: Modern Approaches to Diagnosis and Monitoring</i>
14:39 — 14:46	Nenad Kljaić, Jožef Magdič, Peter Gradišnik, Matija Žerdin, Neli Bizjak MOGAD: Bolezen mnogih obrazov <i>MOGAD: A disease of many faces</i>
14:46 — 14:49	Ana Cvetko, Nenad Kljaić, Katja Karničnik Od alergij do embolij: Ishemični dogodki ob zdravljenju z omalizumabom <i>From itch to glitch: Ischemic events during omalizumab treatment</i>
14:49 — 14:56	Marjan Irman Vpliv prikrajšanja spanja na očesno homeostazo <i>Deprivation of sleep in eye and visual homeostasis</i>
14:56 — 15:03	Martina Jarc Vidmar, Jana Sajovic, Andrej Meglič, Ana Fakin, Jelka Brečelj, Maja Šuštar, Marko Hawlina Najdaljša kohortna študija spremljanja bolnikov s Stargardtovo distrofijo <i>Natural history of Stargardt disease: The longest follow up cohort study</i>
15:03 — 15:10	Peter Kiraly, Joshua Klein, Immanuel P Seitz, Felix F Reichel, Tobias Peters, Taras Ardan, Jana Juhasova, Stefan Juhás, Zdenka Ellederova, Yaroslav Nemesh, Ruslan Nyshchuk, Nikolai Klymiuk, Kerstin Nagel-Wolfrum, Ashley R Winslow, Uwe Wolfrum, Jan Motlik, M Dominik Fischer Učinkovitost in varnost nove subretinalne genske terapije za USH1C testirane na prašičih divjega tipa <i>A new subretinal gene therapy for USH1C is well tolerated in wild type pigs</i>
15:10 — 15:13	Marko Hawlina In memoriam dr. Marija Volk <i>In memoriam dr. Marija Volk</i>
15:13 — 15:20	Marija Volk, Nuša Trošt, Tanja Višnjar, Aleš Maver, Martina Jarc Vidmar, Ana Fakin, Maja Šuštar, Sanja Petrović Pajić, Marko Hawlina, Borut Peterlin Odkritje PHB1 gena kot novega kandidatnega gena za optično atrofijo <i>Discovery of PHB1 as a novel candidate gene in dominant optic atrophy</i>

15:30 — 17:00	INTERAKTIVNA PREDSTAVITEV POSTERJEV in odmor za kavo INTERACTIVE PRESENTATION OF POSTERS and coffee break Mojca Urbančič, Alenka Lavrič Groznik, Ana Gornik Čas predstavitve je omejen na 3 minute, sledi 1 minuta za razpravo. <i>Presentation time is limited to 3 minutes, followed by 1 minute for discussion.</i>
15:30 — 15:34	David Petrovič, Adela Hammami, Ajla Mujnović, Tjaša Krašovec, Mojca Kirbiš, Špela Štunf Pukl Klinična aplikacija In Vivo Konfokalne Mikroskopije roženice pri bolnikih z nevropatijo tankih vlaken <i>Clinical application of corneal In Vivo Confocal Microscopy in patients with small fibre neuropathy</i>
15:34 — 15:38	Blaž Cestnik, Nina Vidic Krhlikar, Neža Ivanušič, Špela Štunf Pukl Trajnostni vidiki operacije katarakte <i>Sustainability aspects of cataract surgery</i>
15:38 — 15:42	Karolina Šalamun, Špela Štunf Pukl, Vladimir Pfeifer Tavmatska katarakta – serija kliničnih primerov • <i>Traumatic cataract – a case series</i>
15:42 — 15:46	Tjaša Krašovec, Špela Markelj, Vladimir Pfeifer, Špela Štunf Pukl Novosti pri zdravljenju keratitisa zaradi okužbe z Achantmoebao • <i>Advances in the treatment of Acanthamoeba keratitis</i>
15:46 — 15:50	Nina Špegel, Petra Schollmayer Kontaktna leča v vlogi umetne roženice • <i>Contact lens in the role of an artificial cornea</i>
15:50 — 15:54	Patricija Škalič, Teodor Robič Perforacija - frustracija: primer revmatološke pacientke s spontano perforacijo roženice • <i>Perforation - frustration: a case of a rheumatic patient with spontaneous corneal perforation</i>
15:54 — 15:58	Petra Kokot, Nenad Kljaić, Maja Zamuda, Saša Gselman, Beno Polanec Pobesneli Zoster • <i>Zoster gone wild</i>
15:58 — 16:02	Eva Janc, Makedonka Atanasovska Velkovska Predstavitev kliničnega primera pacienta s primarnim glavkomom zaprtega zakotja in stanja po zapori centralne mrežnične arterije na levem očesu ter s primarnim ožjim zakotjem na desnem očesu • <i>Clinical case report of a patient with primary angle closure glaucoma and the condition after central retinal artery occlusion in the left eye, and with primary angle narrowing in the right eye</i>
16:02 — 16:06	Neža Kecelj*, Nika Hrastovec*, Špela Markelj, Jože Pižem, Manca Tekavčič Pompe Klinične značilnosti melanocitnih nevusov veznice pri otrocih <i>Clinical Features of Melanocytic Nevi of the Conjunctiva in Children</i>
16:06 — 16:10	Matija Šparaš, Tomislav Šarenac Kirurško zdravljenje recidivantnega lentigo malignega melanoma spodnje veke • <i>Surgical treatment of recurrent lentigo maligna melanoma of the lower eyelid</i>
16:10 — 16:14	Nuša Prebil, Gregor Hawlina Uspešnost kirurške korekcije prirojene ptoze zgornje veke z uporabo tehnike režnja čelne mišice: Prikaz primera • <i>Surgical Success of Congenital Ptosis Correction Using Frontalis Muscle Flap: A Case Report</i>

* deljeno prvo avtorstvo
• kandidat za najboljši poster

- 16:14 — 16:18** *Pia Kravanja, Mojca Urbančič*
Klinični primer: prirojena mrežnična makrožila
Case report: congenital retinal macrovessel
- 16:18 — 16:22** *Rok Šega, Mojca Urbančič*
Izgubljeni v Meglici – Poppers Makulopatija; s Hlapnimi Nitriti Povzročena Toksična Makulopatija •
Lost in the Mist – Poppers Maculopathy; Toxic Maculopathy Induced by Volatile Nitrites
- 16:22 — 16:26** *Sanja Strmšek, Tomislav Šarenac*
Bilateralni panskleritis pri bolniku z relapsirajočim polihondritisom in vexas sindromom •
Bilateral panscleritis in a patient with relapsing polychondritis and VEXAS syndrome
- 16:26 — 16:30** *Ronja Rajh, Peter Ferme*
Obojestranski endogeni endoftalmitis kot prva prezentacija glivične sepse
Bilateral endogenous endophthalmitis as the first presentation of fungal sepsis
- 16:30 — 16:34** *Nina Kobal, Nina Vidic Krhlikar, Kristina J Hartung, Luka Lapajne, Andrej Meglič, Maja Šuštar Habjan, Mojca Globočnik Petrovič*
Funkcionalne in morfološke spremembe po vitrektomiji pri bolnikih z idiopatsko epiretinalno membrano stadija 4 •
Functional and morphological changes after vitrectomy in patients with idiopathic epiretinal membrane stage 4
- 16:34 — 16:38** *Nina Žižek, Vlasta Štrumbelj*
Klinični primer pacienta s homonimno hemianopsijo •
Clinical case of a patient with homonymous hemianopsia
- 16:38 — 16:42** *Anja Vidmar, Silvija Delfin*
Sindromom omejene horizontalne bulbomotorike in progresivne skolioze - prikaz primera •
Horizontal Gaze Palsy and progressive scoliosis syndrome-case report.
- 16:42 — 16:46** *Jure Valentinčič, Špela Štunf Pukl, Čedomir Oblak*
Tveganja očesne izpostavljenosti in zaščitni ukrepi pri zobozdravstvenem delu s polimerizacijskimi lučmi: Pilotska študija
Risks of Ocular Exposure and Protective Measures in Dental Work with Polymerization Lights: A Pilot Study
- 16:46 — 16:50** *Ema Grašič*, Mark Mervic*, Polona Jaki Mekjavić, Nataša Vidović Valentinčič, Ana Fakin*
Uporaba očal za navidezno resničnost za oceno prizadetosti sprejemanja odločitev na podlagi vidne zaznave pri bolnikih s slabovidnostjo
The Use of Virtual Reality Glasses for Assessing Impairment in Decision-Making Based on Visual Perception in Patients with Visual Impairment

17:00 — 19:00	OČESNA PLASTIČNA KIRURGIJA OCULOPLASTICS Gregor Hawlina, Levin Vrhovec, Renata Iveković
17:00 — 17:30	PLENARNO PREDAVANJE Združenja oftalmologov Slovenije, predstavi Manca Tekavčič Pompe <i>PLENARY LECTURE by Slovenian Society of Ophthalmology,</i> <i>introduction by Manca Tekavčič Pompe</i> Brigita Drnovšek Olup PREDSTAVITEV PODROČJA OČESNE PLASTIČNE KIRURGIJE V SLOVENIJI <i>OCULOPLASTIC SURGERY IN SLOVENIA - AN OVERVIEW</i>
17:30 — 18:00	VABLJENO PREDAVANJE , predstavi Brigita Drnovšek Olup <i>INVITED LECTURE, introduction by Brigita Drnovšek Olup</i> Renata Iveković ORBITAL CELLULITIS
18:00 — 18:07	Gregor Hawlina, Martin Možina Obnavna prekomernega solzenja: klinični pregled in rešitve <i>Managing Excessive Tearing: Clinical Examination and Solutions</i>
18:07 — 18:14	Martin Možina, Gregor Hawlina Sebacealni karcinom v periokularnem področju <i>Periocular sebaceous cell carcinoma</i>
18:14 — 18:21	Lea Mogilnicki Velkavrh Rekonstrukcija po izrezu večjih tumorjev v področju notranjega ali zunanega očesnega kota <i>Reconstruction after excision of bigger tumors in medial or lateral canthal eyelid area</i>
18:21 — 18:24	Tinka Kotnik Poškodba zgornje veke z zadrgo pri otroku; pregled literature in prikaz primera <i>Zipper injury of the upper eyelid in a child; literature review and a case report</i>
18:24 — 18:31	Janez Bregar, Gregor Hawlina, Imre Boršoš, Polona Jaki Mekjavič Algoritem za obravnavo bolnikov z distiroidno optično nevropatijo <i>Algorithm for the management of patients with dysthyroid optic neuropathy</i>
18:31 — 18:34	Marija Ilievska, Ambrož Pušnik, Vojko Didanovič, Polona Jaki Mekjavič, Gregor Hawlina Rehabilitativna orbitalna dekompresija pri ščitnični orbitopatiji: Prikaz primera <i>Rehabilitative Orbital Decompression in Thyroid Orbitopathy: A Case Report</i>
18:34 — 18:41	Klavdija Slaček Pareza obraznega živca <i>Facial nerve palsy</i>
18:41 — 18:48	Ana Fakin, Uroš Golobič Ahčan, Ana Katarina Vujkovic Mahmutović, Darja Dobovšek Divjak, Gregor Hawlina Najhujši očesni zaplet po aplikaciji dermalnih polnil: prikaz primera in pregled literature <i>Devastating ocular complication of dermal fillers: case report and review of literature</i>
18:48 — 18:55	Irijana Rajkovic Hialuronidaza in injekcijska polnila v predelu solznega kanala – kaj vam ne povedo <i>Hyaluronidase and injectables in the tear-through area-what they don't tell you</i>
19:00	URADNA OTVORITEV FORMAL OPENING

Petek, 16. 5. 2025

Friday, 16th May 2025

07:30 — 15:15	STROKOVNO SREČANJE MEDICINSKIH SESTER IN ZDRAVSTVENIH TEHNIKOV V OFTALMOLOGIJI (Dvorana Heros)
08:00 — 09:30	MREŽNICA <i>RETINA</i> Polona Jaki Mekjavić, Ivana Gardašević Topčić, Lyndon da Cruz
08:00 — 08:07	Polona Jaki Mekjavić Mrežnica – klinično in raziskovalno delo, vizija razvoja <i>Retinal Clinic - clinical and research work, vision for development</i>
08:07 — 08:14	Darja Dobovšek Divjak, Polona Jaki Mekjavić, Mojca Globočnik Petrovič Umetna inteligenca pri boleznih mrežnice <i>Artificial Intelligence In Retinal Diseases</i>
08:14 — 08:21	Darja Dobovšek Divjak (Na povabilo družbe BAYER / Invited by BAYER) Izkušnje Očesne klinike Ljubljana z zdravljenjem z 8mg Eylea <i>Experiences of the Ljubljana Eye Clinic with treatment using 8mg Eylea</i>
08:21 — 08:28	Vladimir Debelić, Matej Zupan Indikacije za lasersko terapijo perifernih patoloških sprememb v mrežnici <i>Indications for laser therapy of peripheral pathological changes in the retina</i>
08:28 — 08:31	Nina Weber Susacov sindrom - prikaz kliničnega primera <i>Susac Syndrome - A Case Report</i>
08:31 — 08:34	Matejka Masten Obojestranska foveomakularna shiza pri nekratkovidni bolnici <i>Bilateral Foveomacular Schisis In Non-Myopic Woman</i>
08:34 — 08:41	Helena Haskaj, Bogdan Gregorčič Presejalni program diabetične retinopatije v splošni bolnišnici Dr. Franca Derganca Nova Gorica <i>Diabetic Retinopathy Screening In General Hospital Dr. Franc Derganc Nova Gorica</i>
08:41 — 08:48	Ana Uršula Gavrič, Nataša Vidović Valentinčič, Polona Jaki Mekjavić Sistematičen pregled toksičnosti sistemske terapije za mrežnico in žilnico <i>Systematic Review of Retinal and Choroidal Toxicity Associated with Systemic Therapy</i>
08:48 — 08:55	Polona Zaletel Benda, Grega Jakus, Jaka Sodnik, Nadica Miljković, Ilija Tanasković, Smilja Stokanović, Nataša Vidović Valentinčič, Polona Jaki Mekjavić Analiza bralnih sposobnosti in očesnih gibov pri osebah s slabovidnostjo zaradi starostne degeneracije makule z ekscentrično fiksacijo <i>Analysis of reading abilities and eye movements in people with low vision due to age-related macular degeneration with eccentric fixation</i>
09:00 — 09:30	VABLJENO PREDAVANJE, predstavi Polona Jaki Mekjavić INVITED LECTURE, introduction by Polona Jaki Mekjavić Lyndon da Cruz PUSHING THE BOUNDARIES OF RETINAL TREATMENTS

09:30 — 10:30	SIMPOZIJ ROCHE ROCHE SYMPOSIUM
09:30 — 10:30	<i>Yousif Subhi (Na povabilo družbe ROCHE / Invited by ROCHE)</i> Manj aplikacij, več prostora: zdravilo Vabysmo kot rešitev za prezasedenost ambulant <i>Fewer applications, more space: Vabysmo as a solution for outpatient overcrowding</i>
10:30 — 11:00	ODMOR ZA KAVO COFFEE BREAK
11:00 — 12:00	UVEITIS IN TUMORJI UVEITIS AND TUMORS Nataša Vidović Valentinčič, Saša Počkar, Pia Klobučar
11:00 — 11:07	<i>Nataša Vidović Valentinčič</i> Uveitis: kje smo in kam gremo – sodobna praksa, raznolikost pristopov in pogled v prihodnost <i>Uveitis: where we are and where we are going - contemporary practice, diversity of approaches and a look to the future</i>
11:07 — 11:14	<i>Saša Počkar, Tariq Aslam</i> Onkraj kliničnih meril: angiografska diferenciacija očesne tuberkuloze in sarkoidoze z uporabo polavtomatizirane kvantitativne analize <i>Beyond Clinical Criteria: Angiographic Differentiation of Ocular Tuberculosis and Sarcoidosis Using Semi-automated Quantitative Analysis</i>
11:14 — 11:21	<i>Pia Klobučar, Mojca Matičič, Živa Štular, Barbara Kokošar Ulčar, Nataša Vidović Valentinčič</i> Značilnosti bolnikov z očesnim sifilisom v Sloveniji: pregled 10-letnega obdobja, 2014-2024 <i>Characteristics of Patients with Ocular Syphilis in Slovenia: A 10-Year Review</i>
11:21 — 11:24	<i>Katarina Petelin, Katja Kuhta, Matejka Masten, Nina Košič Knez, Tanja Vukobrat Erlah</i> Enostranski horioiretinitis - domnevna očesna TBC (prikaz primera) <i>Unilateral chorioretinitis - possible intraocular Tuberculosis (a case presentation)</i>
11:24 — 11:31	<i>Maja Potrč, Iza Lea Pfeifer, Karolina Šalamun, Jaka Ostrovršnik, Nataša Vidović Valentinčič</i> Periferni ulcerativni keratitis – oftalmološki in revmatološki izziv <i>Peripheral Ulcerative Keratitis – Ophthalmological and Rheumatological Challenge</i>
11:31 — 11:38	<i>Nataša Vidović Valentinčič, Pia Klobučar, Ana Uršula Gavrič, Lučka Boltežar, Matej Panjan, Polona Jaki Mekjavič, Mojca Globočnik Petrovič, Nika Vrabič</i> Primarni vitreoretinalni limfom: Diagnostični izzivi in pomen zgodnjega prepoznavanja <i>Primary vitreoretinal lymphoma: Diagnostic challenges and the importance of early recognition</i>
11:38 — 11:45	<i>Polona Jaki Mekjavič, Polona Zaletel Benda, Ana Uršula Gavrič, Nika Vrabič, Pia Klobučar, Nataša Vidović Valentinčič</i> Multimodalno slikovno diagnosticiranje primarnega vitreoretinalnega limfoma <i>Multimodal imaging of primary vitreoretinal lymphoma</i>
11:45 — 11:48	<i>Alenka Lavrič Groznik, Vladimir Debelić, Matej Zupan, Nataša Vidović Valentinčič, Mojca Globočnik Petrovič</i> Limfom šarenice: Prikaz primera <i>Iris Lymphoma: A Case Report</i>

12:00 — 12:45	SIMPOZIJ SALUS SALUS SYMPOSIUM
12:00 — 12:45	Maja Shrestha Šoško (Na povabilo družbe Salus / Invited by SALUS) Vloga umetnih solz pri zdravljenju vnetij na roženici <i>The role of artificial tears in the treatment of corneal inflammation</i>
12:45 — 14:15	ODMOR ZA KOSILO LUNCH BREAK
14:15 — 16:00	PEDIATRIČNA OFTALMOLOGIJA PAEDIATRIC OPHTHALMOLOGY Manca Tekavčič Pompe, Špela Markelj, Huban Atilla
14:15 — 14:45	VABLJENO PREDAVANJE, predstavi Manca Tekavčič Pompe INVITED LECTURE, introduction by Manca Tekavčič Pompe Huban Atilla WHAT IS NEW IN AMBLYOPIA TREATMENT
14:45 — 14:48	Joneta Dakskobler, Alma Kurent Izdaja očal po naročilnici – pa je res? <i>Prescription glasses – is it?</i>
14:48 — 14:55	Luka Rebolj, Alenka Lavrič Groznik, Gregor Hawlina, Manca Tekavčič Pompe, Špela Markelj Nevus veznice pri otrocih <i>Conjunctival Nevus in Children</i>
14:55 — 15:02	Ana Barbara Marinčič, Manca Tekavčič Pompe, Vladimir Pfeifer Zdravljenje glavkoma z implantacijo glavkomske valvule pri otrocih s Sturge Weber sindromom- Predstavitev primerov otrok zdravljenih na Očesni kliniki Ljubljana <i>Treatment of childhood glaucoma in children with Sturge-Weber syndrome using a glaucoma drainage device – A case series from the Eye Clinic Ljubljana</i>
15:02 — 15:09	Špela Markelj, Martin Možina, Andrej Meglič, Maja Šuštar, Anja Praprotnik Novak Pomanjkanje vitamina A pri otroku – predstavitev dveh primerov <i>Two cases of paediatric vitamin A deficiency</i>
15:09 — 15:12	Nina Košič Knez, Katja Kuhta, Špela Markelj Solarna makulopatija s sekundarno makularno neovaskularizacijo pri otroku <i>Solar maculopathy complicated by macular neovascularization in a pediatric patient</i>
15:12 — 15:19	Matej Zupan, Gil Binenbaum, Manca Tekavčič Pompe Vrednotenje kriterijev presejanja študije "Poporodna rast in retinopatija nedonošenčkov" (G-ROP) v Slovenski kohorti <i>Validation of the Postnatal Growth and Retinopathy of Prematurity (G-ROP) Criteria in a Slovene Cohort</i>
15:19 — 15:26	Alma Kurent Kako pogosto so oči krive za glavobol pri otrocih? <i>How often are eyes to blame for the headache in children?</i>

15:26 — 15:33	Jelka Brečelj, Branka Stirn-Kranjc Kdaj elektrofiziološke preiskave vida pomagajo oftalmologu, ki obravnava otroka z očesno/nevrološko patologijo? <i>When visual electrophysiological examinations can be of great importance to the ophthalmologist treating a child with ocular/neurological pathology?</i>
15:33 — 15:40	Manca Tekavčič Pompe Pediatrična oftalmologija na Očesni kliniki UKC Ljubljana in nove smernice za oftalmijo novorojenčka - pogled pediatričnega oftalmologa <i>Paediatric ophthalmology at the University Eye Hospital UMC Ljubljana & New guidelines for neonatal ophthalmia - paediatric ophthalmologist's point of view</i>
15:40 — 15:47	Tina Plankar Srovin Infektološka priporočila za zdravljenje neonatalne oftalmije <i>Infectological recommendations for neonatal ophthalmia treatment</i>
16:00 — 16:30	ODMOR ZA KAVO COFFEE BREAK
16:30 — 17:30	VITREORETINALNA KIRURGIJA VITREORETINAL SURGERY Mojca Globočnik Petrovič, Neža Čokl Jenko, Marko Šulak
16:30 — 16:37	Mojca Globočnik Petrovič, Neža Čokl Jenko, Kristina Jevnikar Hartung Vitreoretinalna kirurgija; obravnava pacientov, napotitve, vizija razvoja <i>Vitreoretinal surgery; patient management, referrals, vision for future development</i>
16:37 — 16:44	Peter Ferme Ponovni zagon vitreoretinalne kirurgije na Oddelku za očne bolezni UKC Maribor <i>Restart of vitreoretinal surgery at the Department for Eye Diseases of the University Medical Centre Maribor</i>
16:44 — 16:51	Igor Šivec Trampuž, Rok Šega, Anja Vidmar, Neža Čokl Jenko, Mojca Globočnik Petrovič Vitrektomija pri Hematovitreusu: Dvoletni pregled izidov in etiologije <i>Vitreotomy for Vitreous Hemorrhage: Two-Year Outcomes and Etiology</i>
16:51 — 16:58	Neža Čokl Jenko, Marko Šulak, Mojca Globočnik Petrovič Poškodba očesa z intrabulbarnim tujkom: retrospektivna serija primerov <i>Ocular trauma with intraocular foreign body; a retrospective case series</i>
16:58 — 17:05	Miha Marzidovšek, Zala Lužnik Marzidovšek, Mojca Globočnik Petrovič, Vladimir Pfeifer Klinični rezultati po vitrektomiji pars plana in zamenjavi ali implantaciji IOL pri bolnikih z dislociranimi intraokularnimi lečami <i>Clinical Results After Pars Plana Vitrectomy and IOL Exchange or Implantation in Patients with Intraocular Lens Dislocation</i>
17:05 — 17:08	Klara Masnik, Peter Ferme Serozni odstop makule s cistoidnim edemom po oskrbi penetrantne poškodbe zrkla s kovinskim intraokularnim tujkom – predstavitev primera <i>Serous retinal detachment with cystoid macular oedema after surgery for an intraocular metallic foreign body removal – Case report</i>

17:08 — 17:15	Marko Šulak, Manca Tekavčič Pompe, Špela Markelj Vitrektomija za zdravljenje retinopatije nedonošenčkov <i>Vitrectomy for Retinopathy of Prematurity</i>
17:15 — 17:30	Branka Slakan Jakovljević (Na povabilo družbe ZEISS / Invited by ZEISS) Škodljiv vpliv statične in prisilne drže na telo lahko preprečimo <i>The harmful impact of static and forced posture on the body can be prevented</i>
20:00	VEČERJA DINNER

Sobota, 17. 5. 2025

Saturday, 17th May 2025

08:00 — 09:15

GLAVKOM

GLAUCOMA

Barbara Cvenkel, Tomaž Gračner, Frances Meier-Gibbons

08:00 — 08:30

VABLJENO PREDAVANJE, predstavi Barbara Cvenkel

INVITED LECTURE, introduction by Barbara Cvenkel

Frances Meier-Gibbons

THE FIVE MOST IMPORTANT CHALLENGES IN DAILY GLAUCOMA MANAGEMENT

08:30 — 08:37

Barbara Cvenkel, Makedonka Atanasovska Velkovska, Špela Štunf Pukl, Pia Klobučar
Obravnava glavkomskih bolnikov v Centru za glavkom Očesne klinike UKC Ljubljana, napotitve in nove možnosti zdravljenja

Glaucoma management at the Glaucoma Centre of the Eye Hospital UMC Ljubljana, referrals and new treatment options

08:37 — 08:44

Tomaž Gračner, Klavdija Slaček, Tomislav Šarenac

Glavkom in iridokornealni endotelijski sindrom

Glaucoma and the Iridocorneal Endothelial Syndrome

08:44 — 08:51

Makedonka Atanasovska Velkovska, Barbara Cvenkel

Pooperativni zapleti po filtracijski glaukomijski operaciji: trabekulektomija in implantacija Preserflo mikrošanta.

Postoperative complications after filtration glaucoma surgery: trabeculectomy and implantation of the Preserflo microshunt

08:51 — 08:58

Marija Vita Zupanič, Marko Hawlina

Spregledani glavkom ob predpisovanju očal

Overlooked Glaucoma at Glasses Prescription

08:58 — 09:05

Barbara Cvenkel, Tomaž Gračner, Makedonka Atanasovska Velkovska

Svetovni teden glavkoma 2025 - aktivnosti članov Sekcije za glavkom

World Glaucoma Week 2025 - activities of the Glaucoma Section members

09:15 — 11:00

KATARAKTA IN REFRAKTIVNA KIRURGIJA

CATARACT AND REFRACTIVE SURGERY

Špela Štunf Pukl, Rok Grčar, SORCHA NÍ DHUBHGHAILL

09:15 — 09:22

Špela Štunf Pukl

Vlogi oftalmologa kirurga in osebnega oftalmologa pri zagotavljanju najboljše oskrbe bolnikov s katarakto

What is the position of the eye surgeon and the personal ophthalmologist in providing best possible care for cataract patients

09:22 — 09:29

Marija Ana Schwarzbartl Pfeifer

Operacija sive mreže pri pacientih z ozko zenico

Managing cataract surgery in patients with small pupils

09:29 — 09:36	Vlasta Štrumbelj, Mitja Šterman Operacija katarakte z uporabo trypan blue barvila in Malyuginovega retrakcijskega obroča <i>Cataract Surgery Using Trypan Blue Staining and the Malyugin Ring</i>
09:36 — 09:39	Jovan Milić, Željka Ašanin, Milena Popović Operacija sive mreže brez kapljic: Učinkovitost in varnost uporabe 10 mg triamcinolona subkonjunktivalno kot edine terapije po operaciji sive mreže <i>Dropless cataract surgery: Efficiency and safety of application 10mg triamcinolone subconjunctivally as only therapy after cataract surgery</i>
09:39 — 09:46	Špela Štunf Pukl (Na povabilo družbe INSPHARMA / Invited by INSPHARMA) Splošni in personalizirani pristopi za obvladovanje bolezni očesne površine pred, med in po operaciji katarakte <i>General and personalised approaches for the management of ocular surface disease before, during and after cataract surgery</i>
09:46 — 09:53	Petra Schollmayer (Na povabilo družbe OKTAL PHARMA / Invited by OKTAL PHARMA) Nova generacija leč s podaljšanim žariščem EDOF/IROF <i>New generation of EDOF/IROF IOLs</i>
09:53 — 10:00	Ingrid Umari, Franc Šalamun Prve izkušnje z Galaxy spiralno intraokularno lečo <i>First impressions with Galaxy spiral IOL</i>
10:00 — 10:07	Niraj Mandal (Na povabilo družbe MEDOPS / Invited by MEDOPS) Zgodnji in srednjeročni klinični izidi intraokularne leče Rayner Galaxy: Prospektivna ocena kakovosti vida, kontrastne občutljivosti in krivulj izostritve <i>Early And Mid-Term Clinical Outcomes Of The Rayner Galaxy Intraocular Lens: A Prospective Evaluation Of Visual Quality, Contrast Sensitivity, And Defocus Curves</i>
10:07 — 10:14	Marko Hawlina (Na povabilo družbe SWIXX / Invited by SWIXX) Alcon Clareon PanOptix – multifokalna intraokularna leča <i>Alcon Clareon PanOptix – multifokalna intraokularna leča</i>
10:14 — 10:21	Nina Čufer Prevalenca roženičnega astigmatizma pri očeh pred operacijo sive mreže <i>Prevalence of corneal astigmatism in cataract surgery candidates</i>
10:21 — 10:28	Rok Grčar Astigmatične keratotomije asistirane s femtosekundnim laserjem <i>Femtosecond laser assisted astigmatic keratotomies</i>
10:45 — 11:15	ODMOR ZA KAVO COFFEE BREAK
11:15 — 12:45	ESCRS AKADEMIJA ESCRS ACADEMY
11:15 — 11:35	Vincent Quin Corneal topography
11:35 — 11:55	Sorcha Ní Dhubhghaill Primary Posterior Capsulorhexis: tips and tricks

11:55 — 12:15	Vladimir Pfeifer Sekundarna vstavitev IOL (intraokularne leče) <i>Secondary IOL implantation</i>
12:15 — 12:35	Alja Črnež Optična koherentna tomografija makule pred operacijo sive mrene <i>Macular Optical Coherence Tomography before Cataract Surgery</i>
12:45 — 14:15	ODMOR ZA KOSILO LUNCH BREAK
14:15 — 16:00	ROŽENICA CORNEA Vladimir Pfeifer, Petra Schollmayer, Miha Marzidovšek
14:15 — 14:45	VABLJENO PREDAVANJE, predstavi Špela Štunf Pukl <i>INVITED LECTURE, introduction by Špela Štunf Pukl</i> Sorcha Ní Dhubhghaill REGENERATIVE MEDICINE AND THE CORNEA
14:45 — 14:52	Vladimir Pfeifer Novosti v kirurgiji roženice <i>What is new in the field of corneal surgery</i>
14:52 — 14:59	Vladimir Pfeifer, Ana Gornik, Nina Špegel, Petra Schollmayer, Špela Štunf Pukl DSO, primerjava dveh tehnik descemetorekse <i>DSO, comparison of two descemetorrhesis techniques</i>
14:59 — 15:06	Tomislav Šarenac, Tomaž Gračner DMEK z mladimi donorji – začetne izkušnje in tehnični pristopi <i>DMEK with Young Donors – Initial Experience and Technical Approaches</i>
15:06 — 15:13	Luka Lapajne, Monika Lakk, Christopher N. Rudzitis, Shruti Vemaraju, Richard Lang, Marko Hawlina, David Križaj Nevropsin, TRPV4 in znotrajcelični kalcij posredujejo intrinzično fotosenzitivnost v celicah roženičnega epitela <i>Neuropsin, TRPV4 and intracellular calcium mediate intrinsic photosensitivity in corneal epithelial cells</i>
15:13 — 15:20	Irena Irman Grčar, Rok Grčar, Marjan Irman Fototerapevtska laserska keratektomija pri zdravljenju bolezni sprednjega dela roženice. <i>Photo-therapeutic laser keratectomy for treatment of superficial corneal disorders</i>
15:20 — 15:27	Špela Štunf Pukl, Azra Herceg, Tjaša Krašovec Pojavljjanje, zdravljenje in spremljanje cistoidnega makularnega edema po DMEK <i>Occurrence, treatment and follow up of cystoid macular oedema after DMEK</i>
15:27 — 15:34	Maja Shrestha Šoško, Karin Udvarc Prevalenca keratitisov v Splošni bolnišnici Novo mesto v letih 2023-2024 <i>Prevalence of keratitis in General hospital Novo Mesto in year 2023 and 2024</i>

15:34 — 15:41	Neža Pušnik, Irena Irman Grčar Vodenje pacientov po CXL <i>Management of patients after CXL</i>
15:41 — 15:48	Tomislav Šarenac (Na povabilo družbe MEDIS / Invited by MEDIS) Sindrom suhega očesa: Is this the real life or is this just fantasy? <i>Dry Eye Syndrome: Is this the real life or is this just fantasy?</i>
16:00 — 16:30	ODMOR ZA KAVO COFFEE BREAK
16:30 — 17:45	MLADI OFTALMOLOGI YOUNG OPHTHALMOLOGISTS Kristina Jevnikar Hartung, Ana Uršula Gavrič, Martin Možina Čas predstavitve je omejen na 3 minute, sledi 1 minuta za razpravo. <i>Presentation time is limited to 3 minutes, followed by 1 minute for discussion.</i>
16:30 — 16:34	Nina Vidic Krhlikar, Nataša Vidović Valentinčič, Mojca Globočnik Petrovič, Karmen Janša, Dalibor Gavrič, Petra Došenović Bonča Breme slepote in slabovidnosti v sloveniji – preliminarni rezultati analize stroškov bolezni • <i>Economic Burden of Blindness and Vision Impairment in Slovenia - Preliminary Cost Analysis Results</i>
16:34 — 16:38	Tina Ušaj, Manca Tekavčič Pompe, Darja Keše Konjunktivitis v neonatalnem in zgodnjem dojenčkovem obdobju povzročen z bakterijo <i>Chlamydia trachomatis</i>: 5-letna kohortna analiza • <i>Neonatal and Early Infantile Conjunctivitis Caused by Chlamydia trachomatis: A 5-Year Cohort Analysis</i>
16:38 — 16:42	Vito Gregorčič, Vladimir Pfeifer, Manca Tekavčič Pompe Operacije sive mrene pri otrocih na Očesni kliniki UKC Ljubljana v obdobju 10 let • <i>Pediatric Cataract Surgery at the University Eye Hospital UMC Ljubljana During the Last 10 Years</i>
16:42 — 16:46	Neža Ivanušič, Gregor Hawlina Zdravljenje obsežne ploščatocelične neoplazije očesne površine: Klinični primer učinkovitosti subkonjunktivalnih injekcij pegiliranega interferona-alfa-2a • <i>Treatment of Extensive Ocular Surface Squamous Neoplasia: A Case Report on the Efficacy of Subconjunctival Pegylated Interferon-Alpha-2a Injections</i>
16:46 — 16:50	Iza Lea Pfeifer, Marija Volk, Ana Gornik, Vladimir Pfeifer, Špela Štunf Pukl Genotipska in fenotipska analiza pri slovenskih bolnikih s stromalnimi distrofijami roženice • <i>Genotypic and phenotypic Analysis in Slovenian Patients with Corneal Stromal Dystrophies</i>
16:50 — 16:54	Matej Drglin, Tomislav Šarenac Zdravljenje dialize ciliarnika po poškodbi z airsoft puško – Inovativna uporaba double-flange tehnike pri hipotoniji očesa • <i>Cyclodialysis Treatment after Airsoft Gun Injury – Innovative Use of Double-flange Technique in Eye Hypotony</i>
16:54 — 16:58	Irena Cossutta, Darja Dobovšek Divjak Verižna pot: od ledvic do oči • <i>A Chain Journey: From Kidney to Eye</i>

• kandidat za najboljši ustni prispevek

16:58 — 17:02	Sandra Prelog, Nives Matkovič Lonžarič, Timotej Petrijan, Sašo Pjević, Nenad Kljaić Ko svetloba premaga temo • <i>Out of the dark, into the light</i>
17:02 — 17:06	Valentin Rokavec, Nenad Kljaić, Matic Glavan, Beno Polanec, Barbara Robnik, Tomaž Rojko Nepovabljen gost v orbiti • <i>An Uninvited Guest in the orbit</i>
17:06 — 17:10	Ambrož Pušnik, Kristina J Hartung, Neža Čokl Jenko, Luka Lapajne, Mojca Globočnik Petrovič Anatomski in funkcionalni izidi pars plana vitrektomije pri zdravljenju lamelarne makularne luknje: primerjalna serija primerov • <i>Anatomical and Functional Outcomes of Pars Plana Vitrectomy for Lamellar Macular Hole: A Comparative Case Series</i>
17:10 — 17:14	Vlasta Hadalin, Teresa Rogler, Marija Volk, Ana Fakin, Friedhelm Serwane Raziskovanje vloge RPGR izoform v paličnicah in čepnicah humanih mrežničnih organoidov • <i>Towards exploring the role of RPGR isoforms in rods and cones in human retinal organoids</i>
17:14 — 17:18	Tilen Kamenski, Maja Pakiž, Maja Ravnik, Tadeja Verbančič, Suzana Gradišnik, Nenad Kljaić Zveza na daljavo • <i>Long Distance Relationship</i>
17:18 — 17:22	Nihad Ličina, Ana Uršula Gavrič, Špela Markelj, Polona Jaki Mekjavič Klinični primer: Reža pred žilnico pri bolnikih z neovaskularno starostno degeneracijo makule • <i>A case report: Prechoidal cleft in patients with neovascular age-related macular degeneration</i>
17:22 — 17:26	Jakob Preskar, Alenka Lavrič Groznik, Mojca Urbančič Prikaz primera: Spremembe žilnice pri neurofibromatozi tipa 1 • <i>Case report: Choroidal abnormalities in neurofibromatosis type 1</i>
17:26 — 17:36	Marko Šulak Bolivia trivia <i>Bolivia trivia</i>
17:45	PODELITEV NAGRAD, IN ZAKLJUČEK KONGRESA AWARD CEREMONY AND CLOSING OF THE CONGRESS “UJEMI ME” - 2. MALI OČESNI MARATON - DOBRODELNI TEK ALI POHOD PO POSESTVU BRDO (ŠTART PRED VHODOM V KONGRESNI CENTER) CHARITY FUN-RUN “UJEMI ME!” (STARTS OUTSIDE THE CONFERENCE HALL)

POGLEJ SI V OČI!



Prepoznavajte prve znake že danes ...



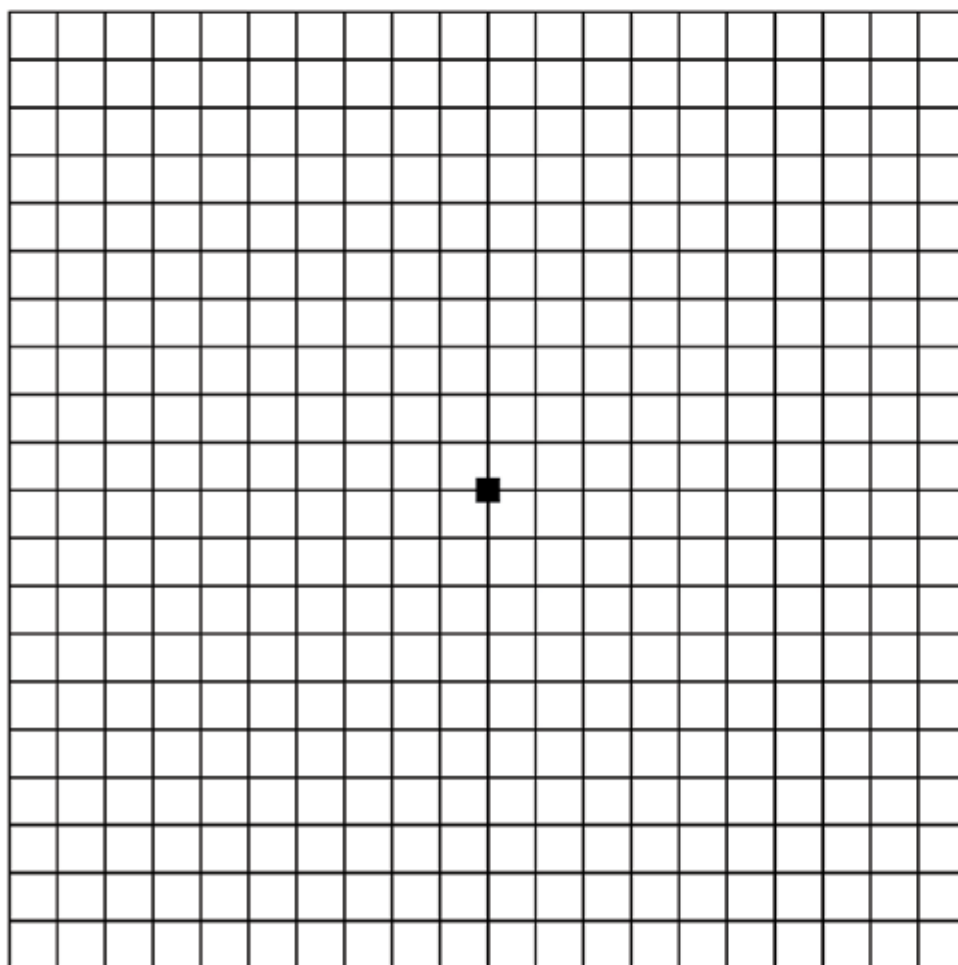

Ali so mrežne črte ravne, popačene, nejasne, valovite?

Ali so vsi kvadrati enako veliki?

Ali vidite vse štiri vogale?

Samokontrole vida niso nadomestilo rednih pregledov pri očesnem zdravniku!

Če opazite kakršne koli spremembe, se obrnite na očesnega zdravnika.

Odgovore na vprašanja in še več najdete tu – skenirajte QR kodo za več podrobnosti!



Več informacij je na voljo na:
Roche farmacevtska družba d.o.o., Stegne 13G, 1000 Ljubljana

M-SI-00001277 (v1.0)
Pripravljen: september 2024

Kjer se dva
svetova srečata

VEGF-A



ANG-2



Skrajsan povzetek glavnih značilnosti zdravila Vabysmo

▼ Za to zdravilo se izvaja dodatno spremljanje varnosti. Tako bodo hitreje na voljo nove informacije o njegovi varnosti. Zdravstvene delavce naprošamo, da poročajo o katerem koli domnevnem neželenem učinku zdravila. Kako poročati o neželenih učinkih, si pogledajte skrajšani povzetek glavnih značilnosti zdravila pod „Poročanje o domnevnih neželenih učinkih“.

Ime zdravila: Vabysmo 120 mg/ml raztopina za injiciranje/Vabysmo 120 mg/ml raztopina za injiciranje v napolnjeni injekcijski brizgi

Kakovostna in količinska sestava: En ml raztopine vsebuje 120 mg faricimaba. Napolnjena injekcijska brizga: Ena napolnjena injekcijska brizga vsebuje 21 mg faricimaba v 0,175 ml raztopine. To zagotavlja uporabno količino za enkratni odmerek 0,05 ml raztopine, ki vsebuje 6 mg faricimaba. Viala: Ena viala vsebuje 28,8 mg faricimaba v 0,24 ml raztopine. Ta količina zadošča za injiciranje enkratnega odmerka 0,05 ml raztopine, ki vsebuje 6 mg faricimaba. Faricimab je humanizirano protitelno, pridobljeno v kulturi celic jajčnika kitajskega hrčka s tehnologijo rekombinantne DNK. **Terapevtske indikacije:** Zdravilo Vabysmo je indicirano pri odraslih bolnikih za zdravljenje: neovaskularne (vlažne) starostne degeneracije makule (nSDM), okvare vida zaradi diabetičnega makularnega edema (DME) in okvare vida zaradi makularnega edema, ki nastane kot posledica zapore mrežnične vene (RVO) - zapore centralne mrežnične vene (CRVO) ali zapore veje mrežnične vene (BRVO). **Odmerjanje in način uporabe:** **Odmerjanje:** Neovaskularna (vlažna) nSDM: Priporočeni odmerek zdravila je 6 mg (0,05 ml raztopine), injiciran intravitrealno na 4 tedne za prve 3 odmerke. Po 16 in/ali 20 tednih od začetka zdravljenja je priporočljivo oceniti aktivnost bolezni na podlagi anatomskega izida in/ali vidne ostrine. Pri bolnikih brez aktivne bolezni se lahko faricimab uporablja na 16 tednov. Bolnike, pri katerih je bolezen še aktivna, se lahko zdravi na 8 tednov ali 12 tednov. Če se anatomske izide in/ali vidna ostrina spremenita, je treba presledek med injiciranjem zdravila ustrezno prilagoditi. **Okvara vida zaradi DME in makularni edem, ki nastane kot posledica RVO:** Priporočeni odmerek zdravila je 6 mg, injiciran intravitrealno na 4 tedne; morda bodo potrebne 3 zaporedne mesečne injekcije ali več. Na podlagi zdravnikove presoje bolnikovega anatomskega izida in/ali spremembe vidne ostrine je mogoče odmerni interval podaljšati v korakih po največ 4 tedne. Če se anatomske izide in/ali vidna ostrina spremenita, je treba presledek med injiciranjem zdravila ustrezno prilagoditi; presledek med injiciranjem mora biti krajši, če se anatomske izide in/ali vidna ostrina poslabša. **Trajanje zdravljenja:** Zdravilo je namenjeno za dolgotrajno zdravljenje. Če vidna ostrina in/ali anatomske izide kažejo, da nadaljnje zdravljenje bolniku ne koristi, je treba zdravljenje ukiniti. Način uporabe: Samo za intravitrealno injiciranje. Intravitrealno injiciranje je treba opraviti v aseptičnih pogojih. Pred intravitrealnim injiciranjem je treba skrbno oceniti bolnikovo zdravstveno anamnezo o preobčutljivostnih reakcijah. **Kontraindikacije:** Preobčutljivost na učinkovino ali katero koli pomožno snov. Aktivna okužba očesa ali okolice očesa ali sum na takšno okužbo. Akutno intraokularno vnetje. **Posebna opozorila in previdnostni ukrepi:** Reakcije na intravitrealno injiciranje: Tako kot pri drugih intravitrealnih injekcijah se tudi pri injiciranju faricimaba lahko pojavijo endoftalmitis, intraokularno vnetje, regmatogeni odstop mrežnice, raztrganina mrežnice in iatrogena travmatska katarakta. Bolnikom je treba naročiti, da morajo nemudoma povedati za kakršne koli simptome, na primer bolečino, izgubo vida, fotofobijo, zamegljen vid, plavajoče motnjave v vidnem polju ali pordelost, ki nakazujejo endoftalmitis, ali katerega od drugih zgoraj naštetih neželenih učinkov, da je mogoče takojšnje in ustrezno ukrepanje. **Zvišanje intraokularnega tlaka:** V 60 minutah po intravitrealnem injiciranju so opažali prehodno zvišanje intraokularnega tlaka; to velja tudi za faricimab. Posebna previdnost je potrebna pri bolnikih s slabo urejenim glavkomom. Po injiciranju je vedno treba spremljati očesni tlak in perfuzijo papile vidnega živca ter po potrebi ustrezno ukrepati. **Sistemiški učinki:** Po intravitrealnih injekcijah zaviralcev žilnega endotelijskega rasti nevarnika so poročali o sistemskih neželenih učinkih, med drugim tudi o arterijskih trombotičnih dogodkih. Teoretično obstaja tveganje, da so ti učinki lahko povezani z zaviranjem VEGF. Imunogenost: Faricimab je terapevtska beljakovina, zato je lahko imunogen. Bolnikom je treba naročiti, naj zdravnika obvestijo o vseh znakih ali simptomih intraokularnega vnetja, npr. o izgubi vida, bolečini v očesu, večji občutljivosti na svetlobo, plavajočih motnjavah v vidnem polju ali vse močnejši pordelosti oči; to so lahko klinični znaki preobčutljivosti na faricimab. **Obojestransko zdravljenje:** Obojestransko zdravljenje lahko vodi do neželenih učinkov na obeh očesih in lahko vodi do povečanja sistemske izpostavljenosti, kar lahko poveča tveganje za sistemske neželene učinke. Dokler podatki za obojestransko zdravljenje niso na voljo, to predstavlja teoretično tveganje faricimaba. **Uporaba napolnjene injekcijske brizge z drugimi injekcijskimi iglami:** Napolnjeno injekcijsko brizgo uporabljajte samo s priloženo injekcijsko filtrirno iglo. Kliničnih podatkov o uporabi napolnjenih injekcijskih brizg z drugimi injekcijskimi iglami ni. **Prekinitev zdravljenja:** Zdravljenje je treba prekiniti pri bolnikih: z regmatogenim odstopom mrežnice, makularno luknjo III. ali IV. stopnje, raztrganino mrežnice; pri katerih se je po zdravljenju najboljša korigirana vidna ostrina zmanjšala za ≥ 30 črk v primerjavi z zadnjo oceno vidne ostrine; z intraokularnim tlakom ≥ 30 mmHg; s subretinalno krvavitvijo, ki zajema središče fovee, ali če krvavitev zajema ≥ 50 % celotne površine lezije; z izvedeno ali načrtovano intraokularno operacijo v zadnjih ali prihodnjih 28 dneh. **Zatiranje pigmentnega epitelija mrežnice:** Med dejavniki tveganja za zatiranje pigmentnega epitelija mrežnice po zdravljenju nSDM z zaviralci VEGF je obsežen in/ali visok odstop pigmentnega epitelija mrežnice. Pri uvedbi zdravljenja s faricimabom pri bolnikih s takšnimi dejavniki tveganja za zatiranje pigmentnega epitelija mrežnice je potrebna previdnost. **Medsebojno delovanje z drugimi zdravili in druge oblike interakcij:** Glede na biotransformacijo in izločanje faricimaba ni pričakovati medsebojnih delovanj z drugimi zdravili. Vseeno faricimaba ne smemo dati sočasno z drugimi sistemskimi ali očesnimi zaviralci VEGF. **Neželeni učinki:** Najpogostejši neželeni učinki, o katerih so poročali, so bili katarakta, veznična krvavitev, odstop steklovine, zvišan očesni tlak, motnjave v steklovini, bolečina v očesu in zatiranje pigmentnega epitelija mrežnice (samo pri nSDM). **Poročanje o domnevnih neželenih učinkih:** Poročanje o domnevnih neželenih učinkih zdravila po izdaji dovoljenja za promet je pomembno. Omogoča namreč stalno spremljanje razmerja med koristimi in tveganji zdravila. Od zdravstvenih delavcev se zahteva, da poročajo o katerem koli domnevnem neželenem učinku zdravila na: Javna agencija Republike Slovenije za zdravila in medicinske pripomočke, Sektor za farmakovigilanco, Nacionalni center za farmakovigilanco, Slovenčeva ulica 22, SI-1000 Ljubljana, Tel: +386 (0)8 2000 500, Faks: +386 (0)8 2000 510, e-pošta: h-farmakovigilanca@jazmp.si, spletna stran: www.jazmp.si. Za zagotavljanje sledljivosti zdravila je pomembno, da pri izpolnjevanju obrazca o domnevnih neželenih učinkih zdravila navedete številko serije biološkega zdravila. **Režim izdaje zdravila:** ZZ. **Imetnik dovoljenja za promet:** Roche Registration GmbH, Emil-Barell-Strasse 1, 79639 Grenzach-Wyhlen, Nemčija. Za podrobnejše informacije glejte celoten Povzetek glavnih značilnosti zdravila. **Verzija:** 1.0/25

Reference: 1. Povzetek glavnih značilnosti zdravila Vabysmo, dostopano avgust 2024 na https://www.ema.europa.eu/si/documents/product-information/vabysmo-epar-product-information_sl.pdf

DODATNE INFORMACIJE SO NA VOLJO PRI:
Roche farmacevtska družba d.o.o., Stegne 13G, Ljubljana

Samo za strokovno javnost.

Datum priprave informacije: marec 2025
S-00001402 (v 1.0)



Novi postopek dela za katarakto ZEISS

Povezovanje naprav, podatkov in aplikacij, ki omogoča nemoteno integracijo od ambulate do operacijske dvorane in nazaj.

ZEISS



Ocenite in izobražujte

ZEISS IOLMaster 700: Optični biometer s SWEPT Source OCT in funkcijo totalne keratometrije (TK), narejen za kirurge, ki potrebujejo vrhunske meritve za preprečevanje refraktivnih presenečenj.

ZEISS ATLAS 500: Ročni topograf je najsodobnejša rešitev za sprednji očesni segment.

Načrtujte

Platforma za digitalno naročanje ZEISS: Naročanje kirurških izdelkov, upravljanje zaloge IOL, izdajanje računov in zamenjava IOL ter sledenje dobavam - hitro, enostavno in priročno.

ZEISS IOL Power Calculation Service: Brezplačna svetovalna storitev za stranke ZEISS IOL, ki zagotavlja drugo strokovno mnenje tudi za zahtevna stanja pacientov, ki temelji na patentiranih algoritmičnih ZEISS IOL in je v skladu s strogimi pravili standardov kakovosti.

Zdravite

ZEISS CT LUCIA 612P: Nova generacija asferičnih enožariščnih intraokularnih leč z obliko haptik z zanko C.

ZEISS QUATERA 700: Popolnoma nova izkušnja fakoemulzifikacije s patentirano ZEISS QUATTRO črpalko za stabilnost komore, neodvisno od IOP in pretoka.

ZEISS ARTEVO 800: Kirurški mikroskopi ZEISS za vrhunsko optiko, osvetlitev in ergonomijo. ZEISS CALLISTO tehnologija vstavljanja IOL brez potrebnega označevanja pacienta.

Preverite

ZEISS SL 800: Špranjska svetilka omogoča priročno zajemanje visokokakovostnih slik in videoposnetkov za dokumentiranje in izobraževanje bolnikov, ali objavljanje.

ZEISS Surgery Optimizer: Sodobna in kompaktna laserska delovna postaja za varno in učinkovito fotodisrupcijo.





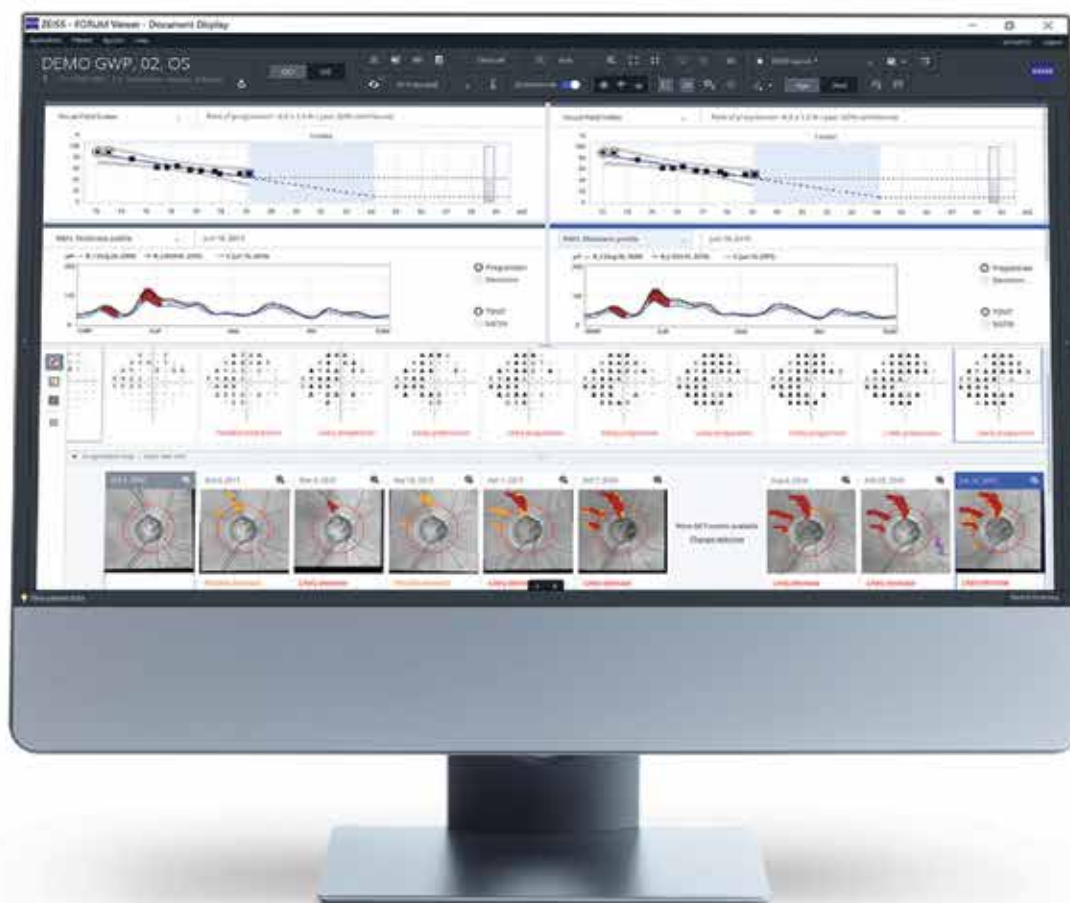

PROGRAMSKA OPREMA

Delovno mesto ZEISS za zdravljenje glavkoma

Poenostavitev zapletenega

Združite posamezne sklope podatkov v enotno vizualizacijo, ki vam bo v pomoč pri ocenjevanju tako, da izpostavi spremembe, ki bi lahko vplivale na zdravljenje bolezni.

- Zagotavljanje informacij na prvi pogled
- Celovita ocena na podlagi enega samega prikaza
- Zgodnje odkrivanje



**DOLGOTRAJNO
IZBOLJŠANJE VIDA^{1, 2, b}**

IZBOLJŠANJE VIDA

INTERVALI ZDRAVLJENJA

**NADZOR
TEKOČINE**

PODALJŠANI INTERVALI MED INJEKCIJAMI^{1, 2}

HITER IN DOLGOTRAJEN NADZOR TEKOČINE^{1, 2, c}

Samo z 1 injekcijo na mesec, tri zaporedne mesece v fazi nabora, in povprečno 5 injekcijami v 48. tednih zdravljenja ter varnostnim profilom, primerljivim z zdravilom EYLEA 2 mg^{1, 2, d, e}

Eylea 114.3 mg/ml raztopina za injiciranje
Eylea 114.3 mg/ml raztopina za injiciranje v napolnjeni injekcijski brizgi
Prosimo, da pred predpisovanjem preberete celoten povzetek glavnih značilnosti zdravila

MM-ATL, Paris, St-Denis, 3. 3. 2025.

[illegible]

¹ Bolniki so lahko prejeti napravarji, in sicer glede na shemo odnevanja in v okviru protokola preiskovanja.

DP-EY-3mg-SI-0139-1-04-2025

SUHE IN RAZDRAŽENE OČI THEALOZ® DUO POMIRI.

Edinstvena
kombinacija
trehaloze 3 %
in hialuronske
kisline.

Klinično
dokazan
učinek.

Kapljice
za oči
št. 1
v Evropi*

www.mojeoko.si

Na voljo v lekarnah in specializiranih prodajalnah.

Théa
let's open our eyes

INSPHARMA d.o.o.
Leskovaška cesta 9C
1000 Ljubljana
info@inspharma.com

inspharma
inspiring health



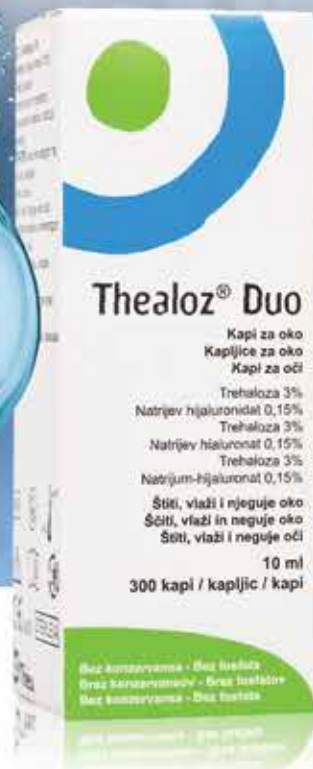

MEDIS Therapeutics

Moč v oftalmologiji

Cosopt TAPTIQOM DUCRESSA saflutan® ikervis® Santen

Skrajšani povzetki glavnih značilnosti zdravil so na voljo na razstavnem prostoru in na tej povezavi:
<https://nc.medis.si/s/B9j5E4xTcaZXNFp>



www.medis.com

GALAXY

THE SPIRAL IOL

Full range. Less halo.

The new **RayOne Galaxy spiral IOL** delivers a full range of vision with minimised dysphotopsia like an enhanced monofocal – achieved through a non-diffractive spiral optic for 0% light loss, that progressively elongates focus*.



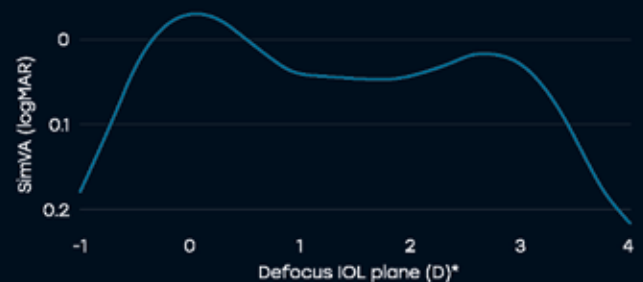

Available immediately in toric powers.

Discover more at rayner.com/Galaxy
info@medops.si



*Rayner, 2024 – R&D data on file. Users must refer to the product 'instructions for use' in all cases – www.rayner.com/ifu.
©2024 Rayner, all rights reserved. Rayner, RayOne and Galaxy are proprietary marks of Rayner. Rayner, 10 Dominion Way, Worthing, West Sussex, BN14 8AQ. Registered in England: 615539. EC 2024-133 11/24

Pure Quality Vision

Introducing TECNIS PureSee™ IOL, the new **purely refractive presbyopia-correcting IOL** with continuous-power technology.¹
Designed for uninterrupted, **high-quality vision**, day and night.^{1,2}

High contrast, high tolerance, high patient satisfaction³⁻⁶

TECNIS™ See More.

TECNIS
PureSee™ IOL

References:

1. TECNIS PureSee™ IOL, Model ZEN00V, DFU INT, Z311973, current revision.
2. DOF2023CT4011 - Simulations of visual symptoms under defocus for TECNIS PureSee™ IOL, 29 March 2023.
3. DOF2023CT4036 - Clinical Investigation of the TECNIS™ IOL, Models C1V000 and C2V000, Contrast Sensitivity Outcomes, 17 July 2023.
4. DOF2023CT4041 - Clinical Investigation of the TECNIS™ IOL, Models C1V000 and C2V000, Tolerance to Refractive Error, 17 July 2023.
5. Black D, et al, Clinical evaluation of tolerance to residual refractive errors following implantation with a refractive extended-depth-of-focus (EDF) IOL. Abstract ESCRS 2023, REF2023CT4129.
6. DOF2023CT4043 - Clinical Investigation of the TECNIS™ IOL, Models C1V000 and CV2000, Patient Satisfaction Outcomes, 18 July 2023.

For healthcare professionals only. Please reference the Instructions for Use for a complete list of Indications and Important Safety Information and contact our specialists in case of any questions.

Johnson & Johnson
MedTech

©Johnson & Johnson Surgical Vision, Inc 2024

2024PP05874

NIHČE NE SANJA O SREBRNI



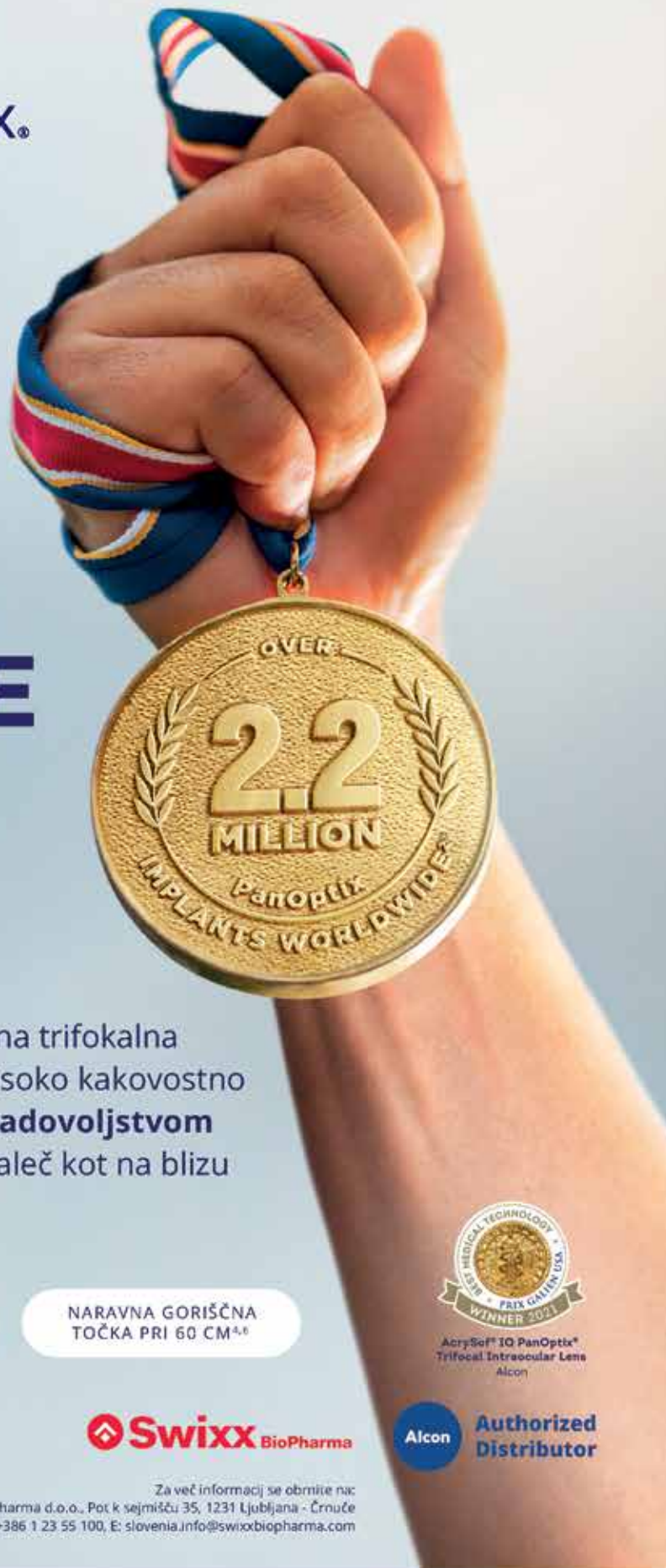

PanOptix® je najbolj pogosto implantirana trifokalna intraokularna leča na svetu. Zagotavlja visoko kakovostno vidno izkušnjo od daleč do blizu, z **99% zadovoljstvom bolnikov**. Omogoča dober vid tako na daleč kot na blizu ter na srednjo razdaljo.^{1-4*}

20/20 VID NA
VSE RAZDALJE^{4,†}

>9/10 BOLNIKOV JE
NEODVISNIH OD OČAL⁵

NARAVNA GORIŠČNA
TOČKA PRI 60 CM^{4,6}

Medicinska pripomočka Clareon® PanOptix® in AcrySof® PanOptix® izpolnjujeta zahteve za oznako CE0123.

Proizvajalec: Alcon Laboratories, Incorporated, 6201 South Freeway, Fort Worth, TX, 76134-2099, ZDA.

Pooblaščen predstavnik: Alcon Laboratories Belgium, Lichterveld 3, 2870 Puurs-Sint-Amands, Belgija

  **Swixx BioPharma**

Za več informacij se obrnite na:
Swixx BioPharma d.o.o., Pot k sejmišču 35, 1231 Ljubljana - Črnuče
T: +386 1 23 55 100, E: slovenia.info@swixxbiopharma.com

  **Authorized
Distributor**



¹ Za celoten seznam indikacij, kontraindikacij in opozoril glejte Navodila za uporabo izdelka.

[†] Na podlagi globalne prodaje izdelkov Clareon® PanOptix® in AcrySof® PanOptix® v letih 2021-2022.

² Združeni podatki o binokularni krivulji defekusa iz šestih posameznih študij. Snellenova vidna ostrina je bila pretvorjena iz logMAR VA. Snellenova ocena 20/20⁺ 2 ali boljše pomeni logMAR VA 0,04 ali boljše, kar pomeni, da so bile pravilno prepoznane ≥ 3 od 5 črk v vrstici optotipa ETDRS.

³ Tržni obseg 2022 IOL tržne poročilo

⁴ Interni podatki podjetja Alcon, REF: 18881, 2022

⁵ Clareon® PanOptix® navodila za uporabo, 09/2021

⁶ Modi et al. Visual and Patient-Reported Outcomes of a Diffractive Trifocal Intraocular Lens Compared

with Those of a Monofocal Intraocular Lens. 2020 Sep 28;50161-6420(20)30677-1

⁵ Zhu D, et al. Rate of Complete Spectacle Independence with a Trifocal Intraocular Lens: A Systematic Literature Review and Meta-Analysis, Journal of Ophthalmology and Therapy, 02/2023

⁶ Lwowski C, et al. Visual and patient-reported factors leading to satisfaction after implantation of diffractive EDOF and trifocal intraocular lenses. J Cataract Refract Surg 2021; Aug 18. doi: 10.1097/j.jcrs.0000000000000780

©2023 Alcon Inc. 06/23 EMEA-CPD-2300015

ETDRS (Early Treatment Diabetic Retinopathy Study) študija izgradnja zdravilnega zdravila za diabetično retinopatijo VA (visual acuity) vidna ostrina IOL: intraokularna leča

IMAGES THAT **EMPOWER**

ANTERION®
Imaging Platform for the
Anterior Segment



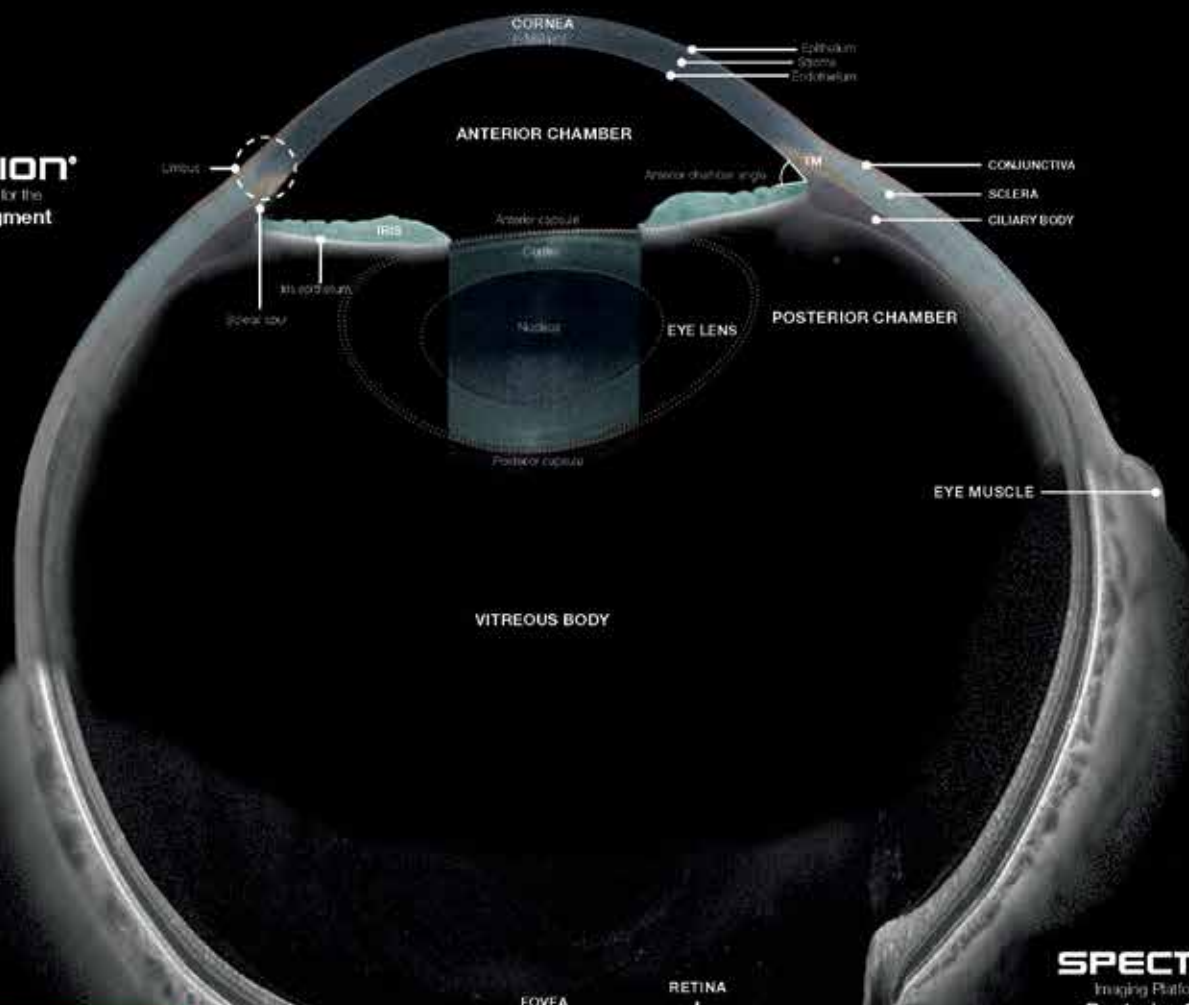

SPECTRALIS®
Imaging Platform for the
Posterior Segment

RETINAL LAYERS

Abbr.	Name
ILM	Internal Limiting Membrane
RNFL	Retinal Nerve Fiber Layer
GCL	Ganglion Cell Layer
IPL	Inner Plexiform Layer
INL	Inner Nuclear Layer
OPL	Outer Plexiform Layer
HFL + ONL	Henle's Fiber Layer + Outer Nuclear Layer
ELM	External Limiting Membrane
ELV	Layer of Inner and Outer Vessels, Ellipsoid zone and Interdigitation zone
RPE	Retinal Pigment Epithelium
BM	Bruce's Membrane
CC	Choriocapillaris
CV	Medium and Large Choriocapillaris

Devices to image the posterior segment, the fundus of the eye, are used to image the anterior segment and the vitreous body using SPECTRALIS® for the posterior segment and ANTERION® for the anterior segment. Images used with the permission of Heidelberg Engineering GmbH.

**HEIDELBERG
ENGINEERING**

GASPERO

20 LET
OKO+VI.

in cooperation with:
GASPERO d.o.o., Gmajna 16, SI-1236 Trzin;
mobilni: +386 31 660 392; e-mail: info@gaspero.si

Zaupajte svojim očem.
Izberite Vizol S kapljice za oko.

vizolS NATRIJEV HIJALURONAT 0,4%
KAPI ZA OKO
BEZ KONZERVANSA
LONG EFFECT
Produženo orlažuje / štiti kod:
• težih simptomov suhog oka
• ekstremnih vremenskih uvjeta
• u klimatiziranim / centralno grijanim prostorima
350 kapi/kapljica
10 ml

vizolS ECTOIN® 2%
KAPI ZA OKO
BEZ KONZERVANSA
ALLERGY
Ublažava simptome alergije:
• iritacije od ulazaca alergena
• otežano vidno, otežano
• i nosno
• pogodno za osjetljive oči
• i osobe koje nose
kontaktno leće
315 kapi/kapljica
10 ml

vizolS NATRIJEV HIJALURONAT 0,21%
DOKSIPANTENOL
KAPI ZA OKO
BEZ KONZERVANSA
INTENSIVE
Dvofazno djelovanje:
obnavlja i vlaži leće kod:
• mehaničkih iritacija i
• suhoće oka
• operativnih ili
• dijagnostičkih zahvata
• korekcije ljuhovima
• dugog nošenja leća
450 kapi/kapljica
10 ml

vizolS NATRIJEV HIJALURONAT 0,21%
KAPI ZA OKO
BEZ KONZERVANSA
FAST RELIEF
Trenutno ublažava
simptome suhog oka kod:
• dugotrajnog suhoće
• suhoće
• suhoće vidu u vodi /
• suhoće
• suhoće kontaktnih
leća
350 kapi/kapljica
10 ml

BREZ KONZERVANSOV
BREZ FOSFATOV

NOVO

vizolS NATRIJEV HIJALURONAT 0,15%
ULJE RICINUSA 0,25%
KAPI ZA OKO, EMULZIJA
BEZ KONZERVANSA
HYDRO LIPID BALANCE
Obravnava i stabilizira suzni film:
• štiti od prekomjernog
isparavanja suza
• obnavlja lipidni i vodeni sloj
suznog filma
• nano kapljice za dugotrajnu
stabilnost suznog filma
Uklanjanje leća prije
uporabe nije potrebno.
320 kapi/kapljica
10 ml

vizolS HYDRO LIPID BALANCE KAPLJICE ZA OKO, EMULZIJA

- lajša simptome vseh vrst suhega očesa
- obnavlja lipidni sloj in stabilizira solzni film



Izdelki Vizol S so medicinski pripomočki.

Distributer: JADRAN - GALENSKI LABORATORIJ d.o.o., Litostrojska cesta 46A, 1000 Ljubljana, e-mail: info@jgl.si





LUMIBIRD®
MEDICAL

Lighting the way in
patient care

www.lumibirdmedical.com

ellex®

OPTOTEK
MEDICAL

Quante
medical

CHANGING
THE PARADIGM IN
ACANTHAMOEBA
KERATITIS

TAKE THEM OUT
OF THE DARKNESS.
SHINE A NEW
LIGHT ON AK.

AKANTIOR is the first and only medicinal product authorised for the treatment of acanthamoeba keratitis, with a standardized protocol, that will help you restore your patients' sight and their future.

AKANTIOR is indicated for the treatment of acanthamoeba keratitis in adults and children from 12 years of age.

Please consult to the full Summary of Product Characteristics for additional information prior to prescribing.



AKANTIOR
(polihexanide 0.08%)



English
SmPC

avanzanite®



2025.04-AdvA-PRD-01

ZAHVALA | ACKNOWLEDGEMENTS

Organizacijski odbor se zahvaljuje pokroviteljem
The Organising Committee is deeply appreciative of the sponsorship generously provided
by the following industry sponsors:

GENERALNI POKROVITELJ | MAIN SPONSOR



ZLATI POKROVITELJ | GOLDEN SPONSOR



SREBRNI POKROVITELJI | SILVER SPONSORS



Johnson&Johnson



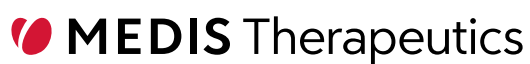

BRONASTI POKROVITELJI | BRONZE SPONSORS

abbvie



Caring for People's Health

Center Brdo, Kranj, 15. – 17. 5. 2025

This image shows a single sheet of white paper with horizontal ruling lines. The lines are evenly spaced and run across the width of the page. There are no margins, text, or other markings on the paper.

